

STUDIO DI RADIOLOGIA MEDICA, ECOGRAFIA E TERAPIA FISICA

del **DOTT. PASQUALE VOLINO** s.r.l.

Via Ammiraglio Ronca, 13 (alle spalle del Palazzo Postale) - 83100 AVELLINO

Tel. 0825. 35859 - Fax. 0825. 24733

e-mail: volinorx@gmail.com pec: volinorx@pec.it

Cod. Fisc. e Partita IVA 00580750644

SEZIONE DI DIAGNOSTICA ECOTOMOGRAFICA

Paziente: NIESPOLO VINCENZO

Data Esame: 28/05/2021

ECOGRAFIA ADDOME SUPERIORE in Diagnostica per immagini

Fegato in sede, di dimensioni nei limiti della norma (DL 135 mm), a margini ben angolati; l'ecostruttura parenchimale è omogenea senza rilievo di lesioni a carattere focale ecorilevabili.

Colecisti parzialmente distesa, apparentemente alitiasica.

Vie biliari intra- ed extra-epatiche non ectasiche.

Asse spleno-portale pervio di calibro regolare.

Pancreas nei limiti morfostrutturali senza evidente ectasia del Wirsung.

Aorta addominale di regolare calibro nel tratto esplorato.

Milza morfovolumetricamente nei limiti, ad ecostruttura omogenea.

Entrambi i reni sono in sede, di volume, forma e contorni regolari, con rapporto cortico-midollare conservato; non formazioni litiasiche bilateralmente; non dilatazione delle strutture calico-pieliche da ambo i lati. Non visibili lesioni focali a carico di entrambi i reni.

Non evidente liquido libero nei recessi addominali esplorati.

dott. Luca Roberto





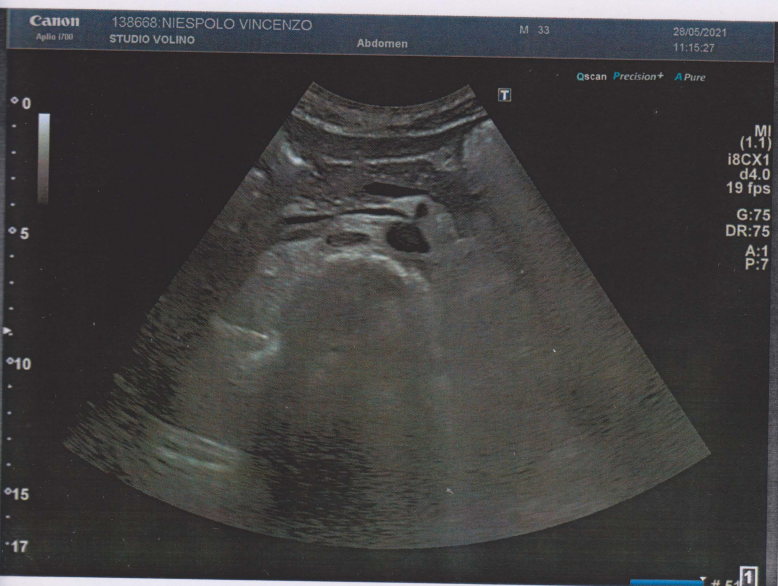

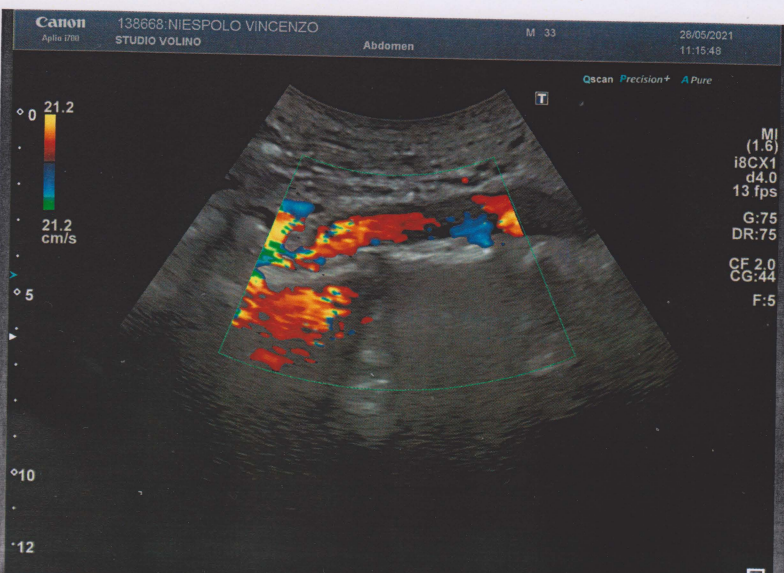

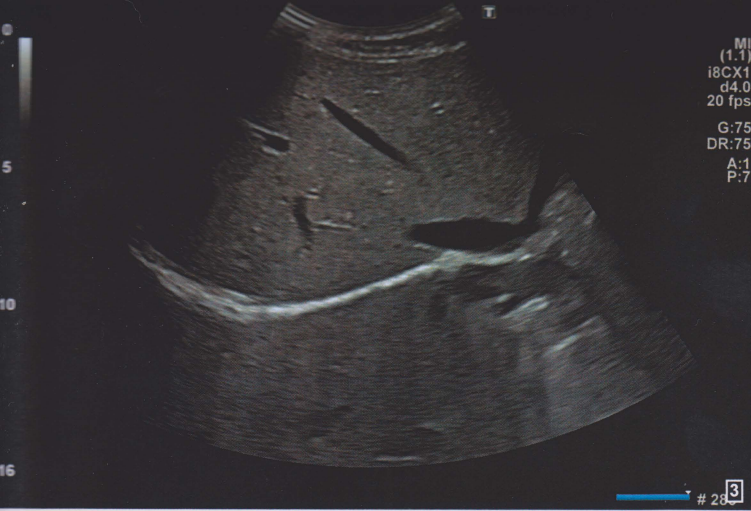

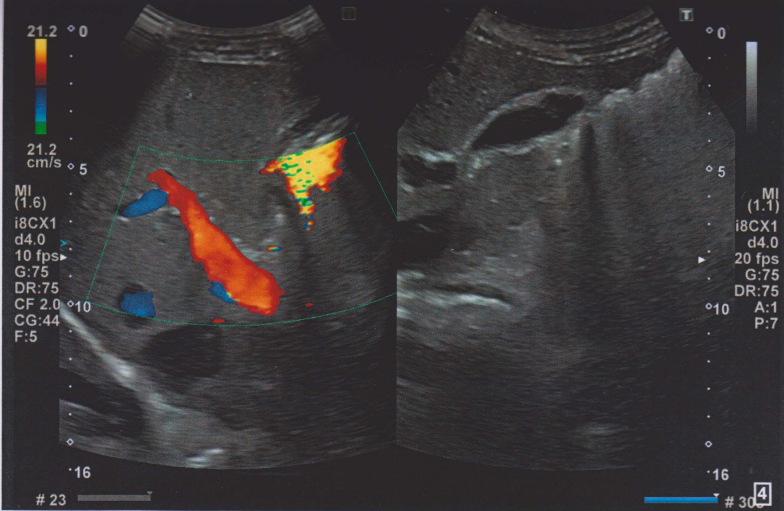

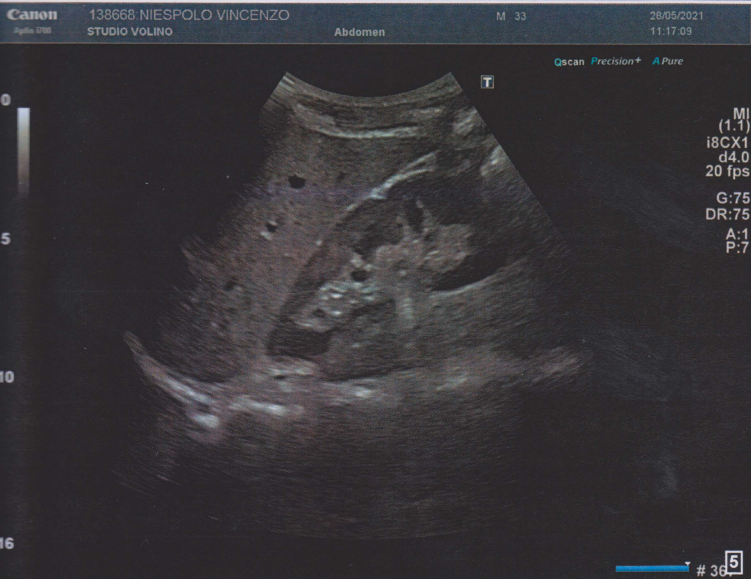

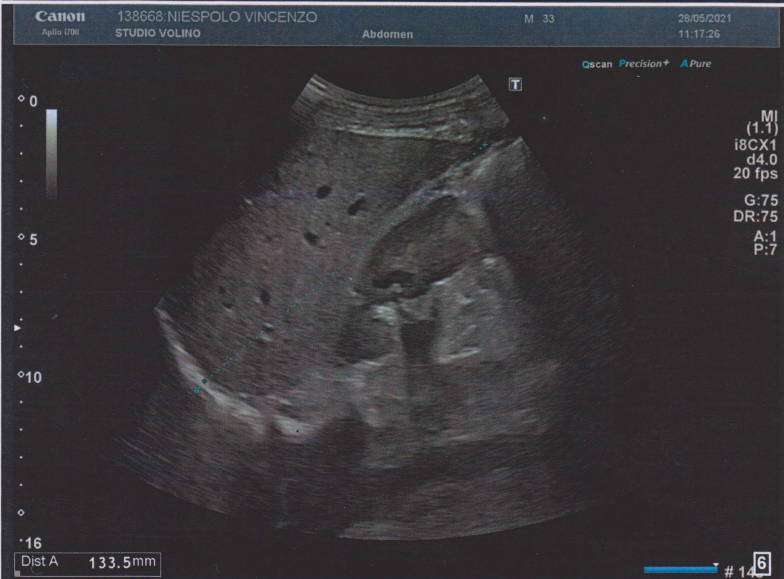

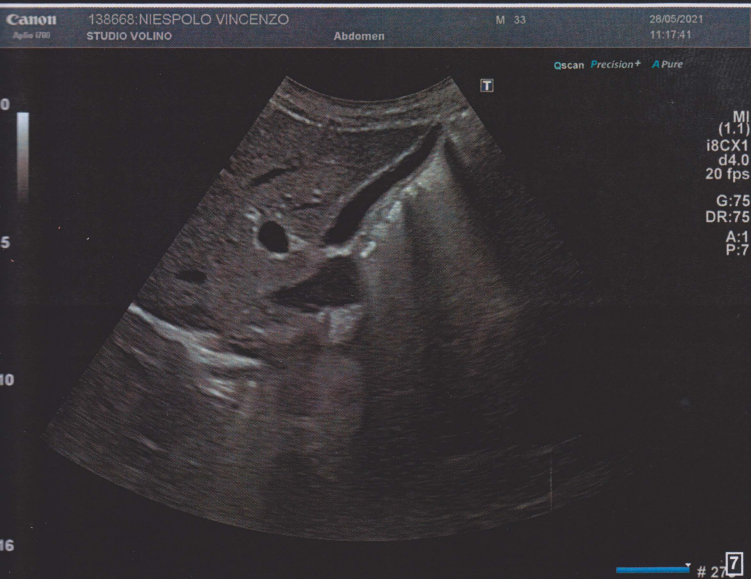

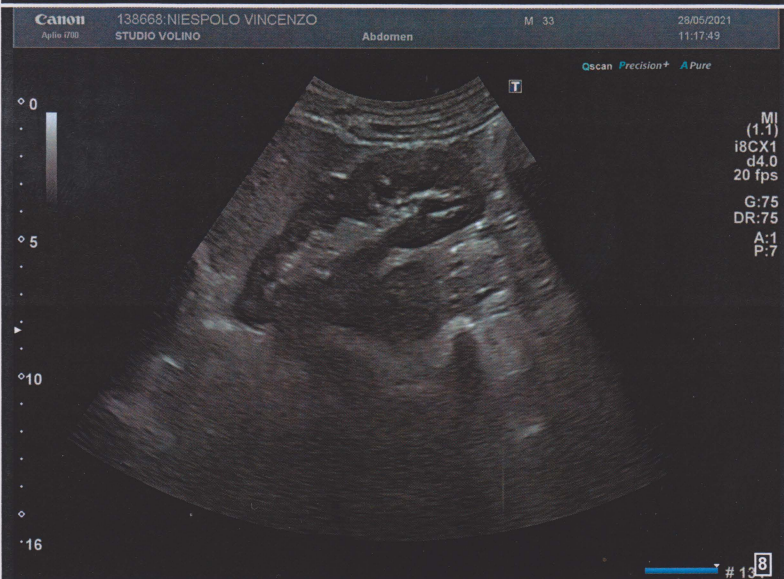

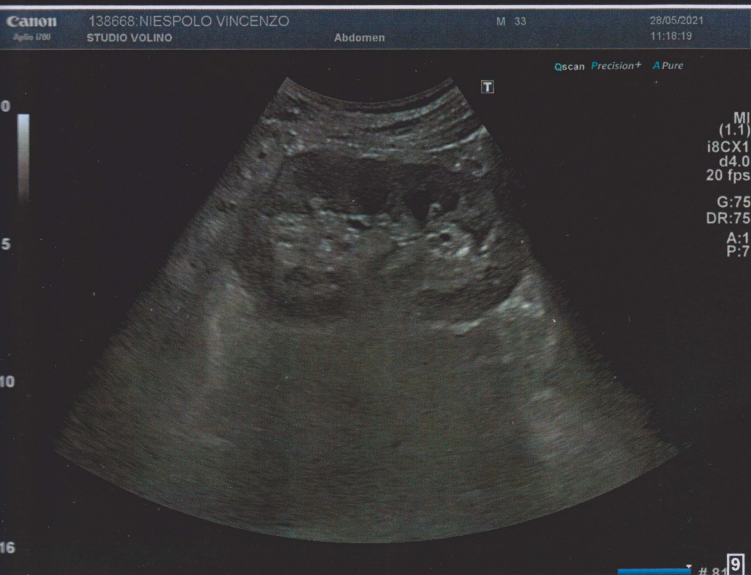

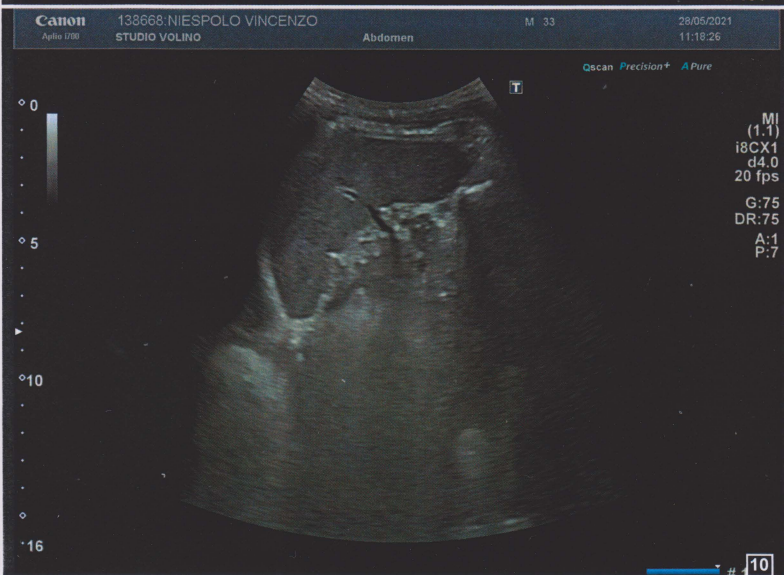

Sistema di Gestione e Stampa **EcoMed**



www.nolex.it